# El cas del mes

Juliol 2013

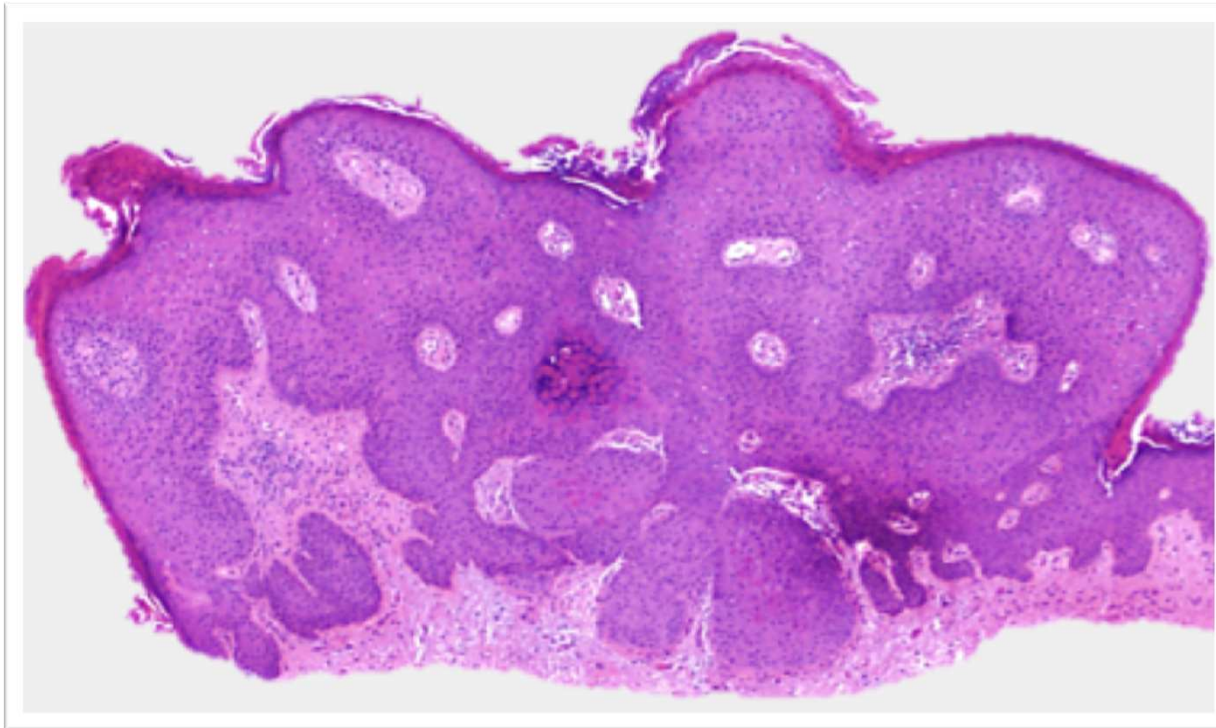

Dos diagnòstics pel preu d'un...

Home de 26 anys amb pàpules al penis

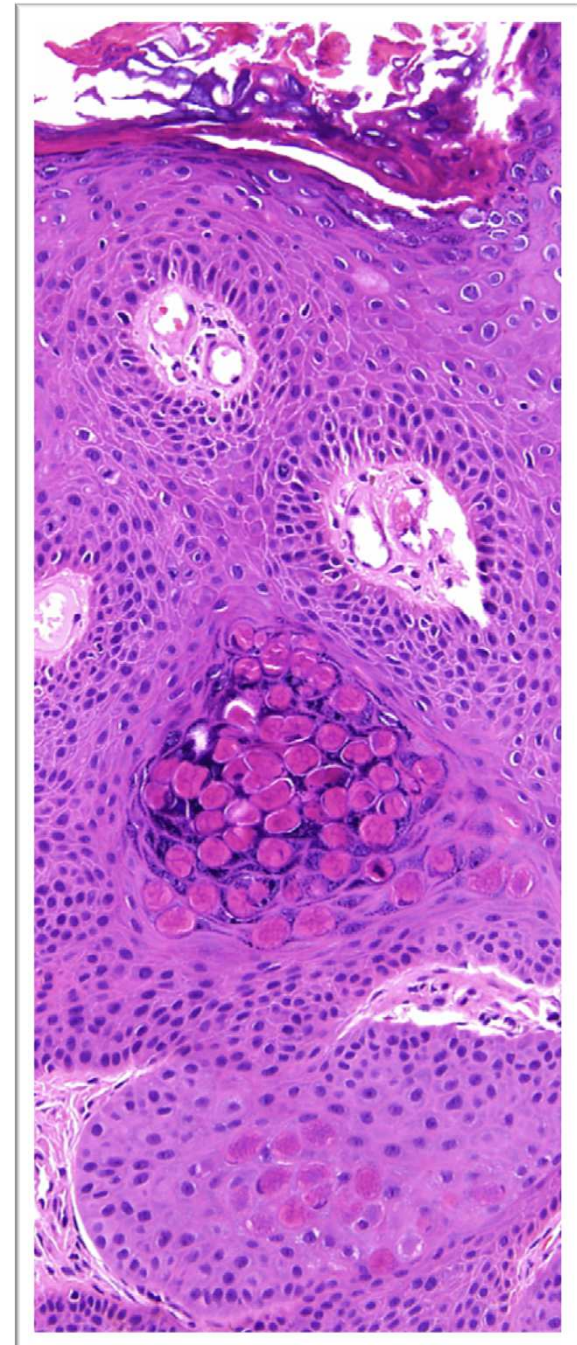

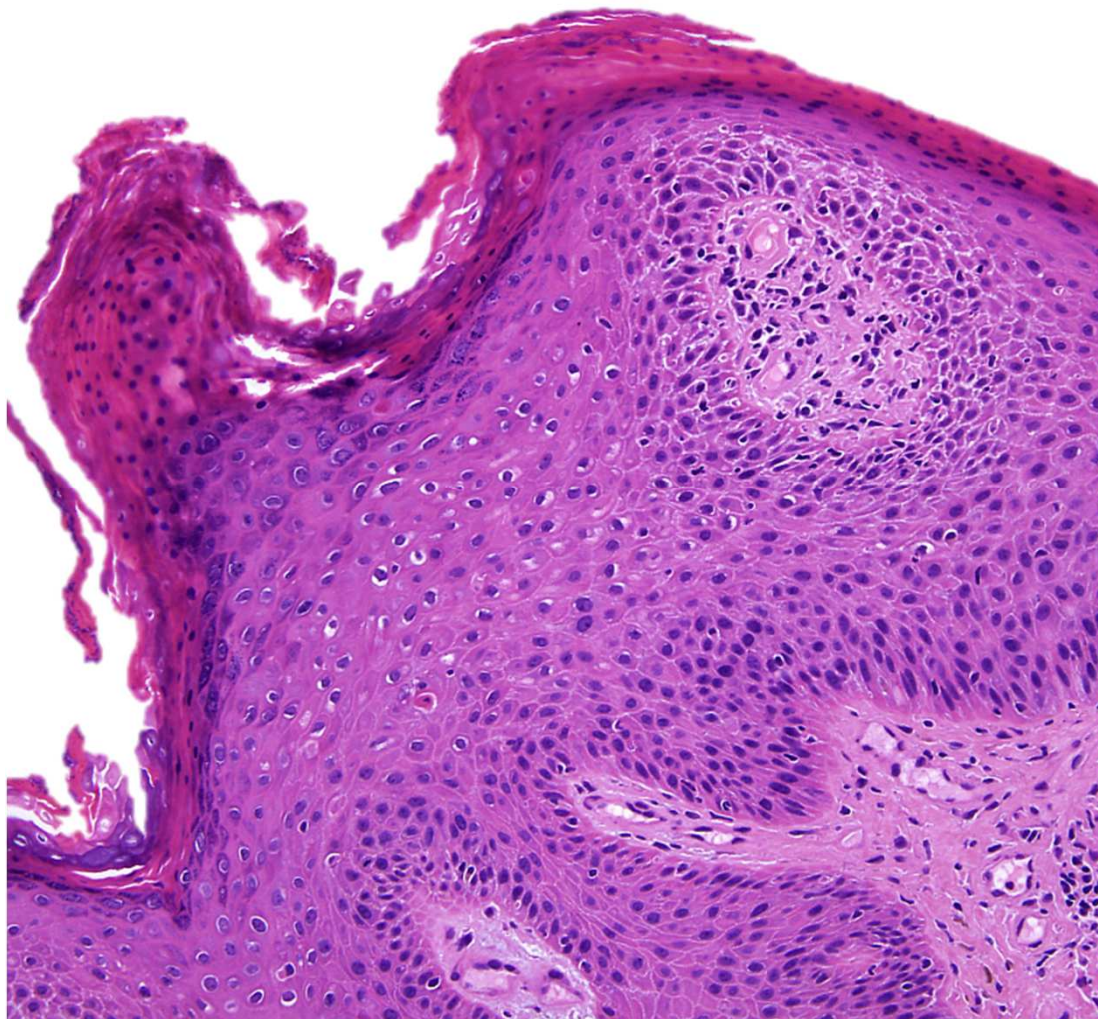

### **Condiloma**

Papilomatosi amb superfície arrodonida,  
lleu desordre maduratiu i discreta atípia.  
Coilocitosi i paraqueratòsi



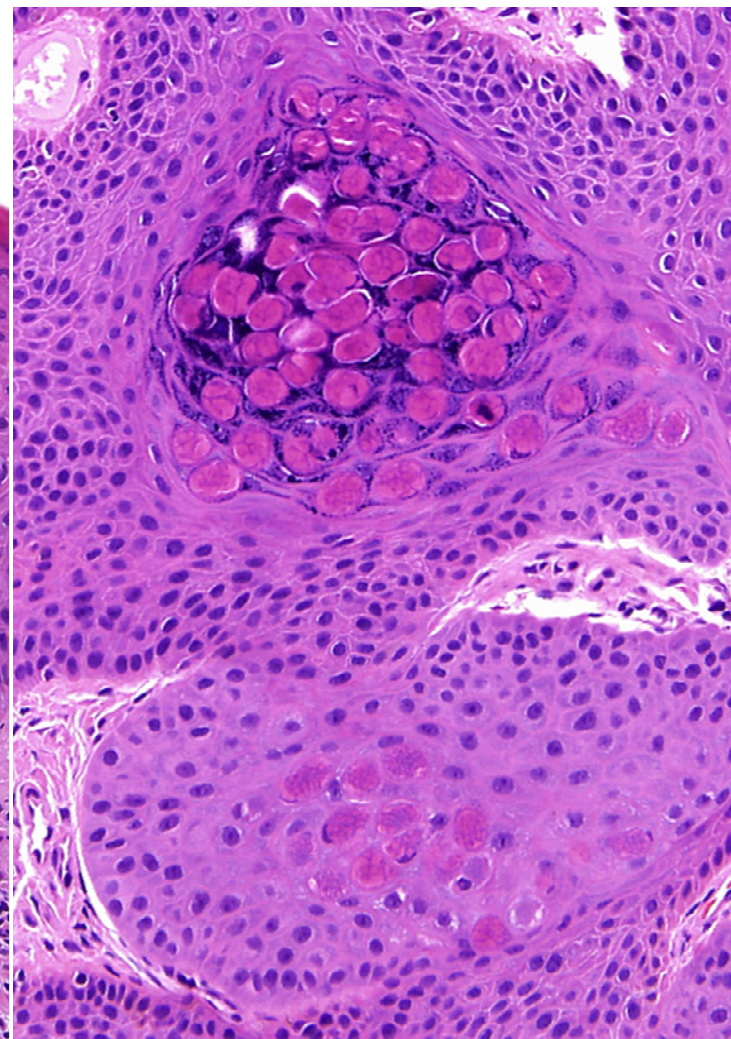

### **Moluscum contagiosum**

Cossos eosinòfils citoplasmàtics  
que es concentren al centre  
dels lòbuls

## Diagnóstico:

Molluscum contagiosum associat a condiloma acuminat

## Comentario:

- Ambdues són infeccions víriques i, especialment en aquesta localització, malalties de transmissió sexual. No és por tant sorprenent que alguns pacients pateixin simultàniament ambdues patologies. El sorprenent és la coexistència a una mateixa localització
- A un estudi de 578 casos de molluscum contagiosum (*Am J Dermatopathol 2001; 23:99-103*), tan sols un 3,8% de casos s'associaven a altres patologies. Las causes poden ser associació fortuïta, transmissió per gratat d'una lesió preexistent pruriginosa o immunosupressió local