# El caso del mes

Julio 2013



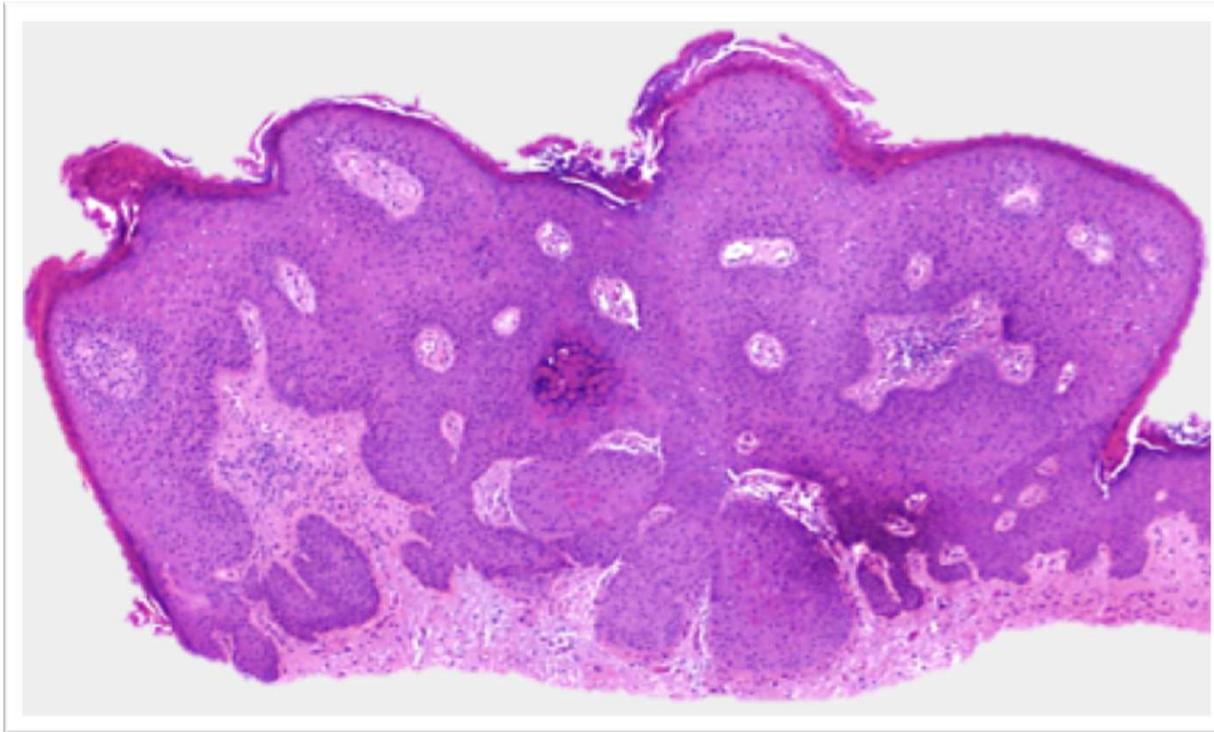

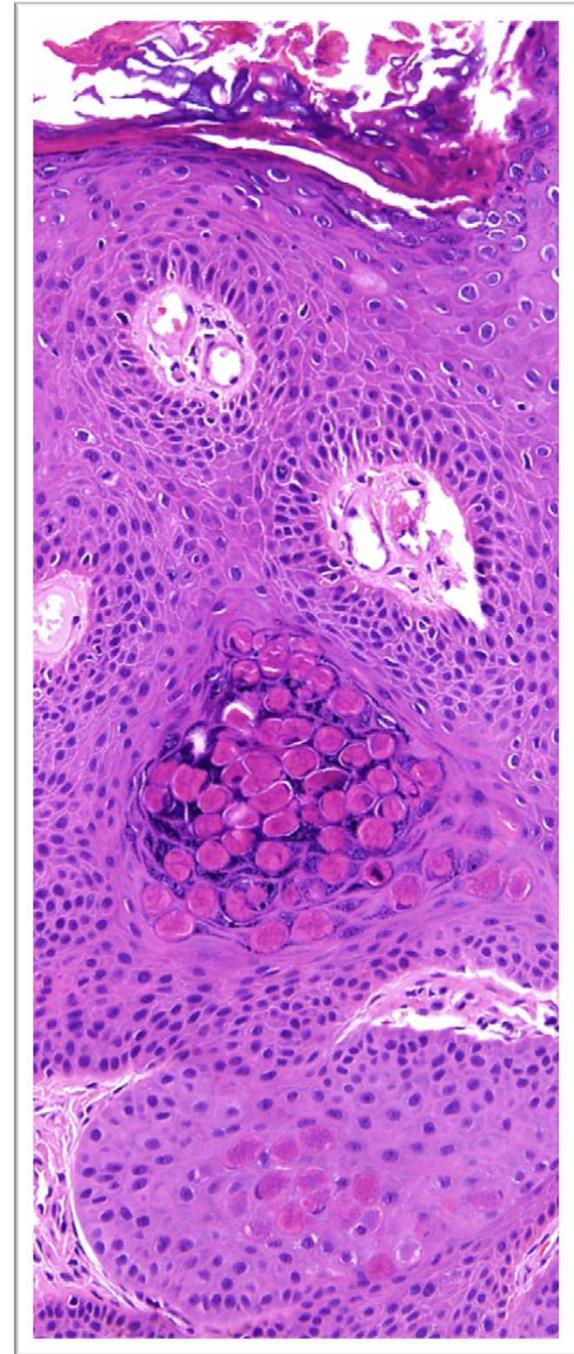

Dos diagnósticos por el precio de uno...

Varón de 26 años con pápulas en el pene



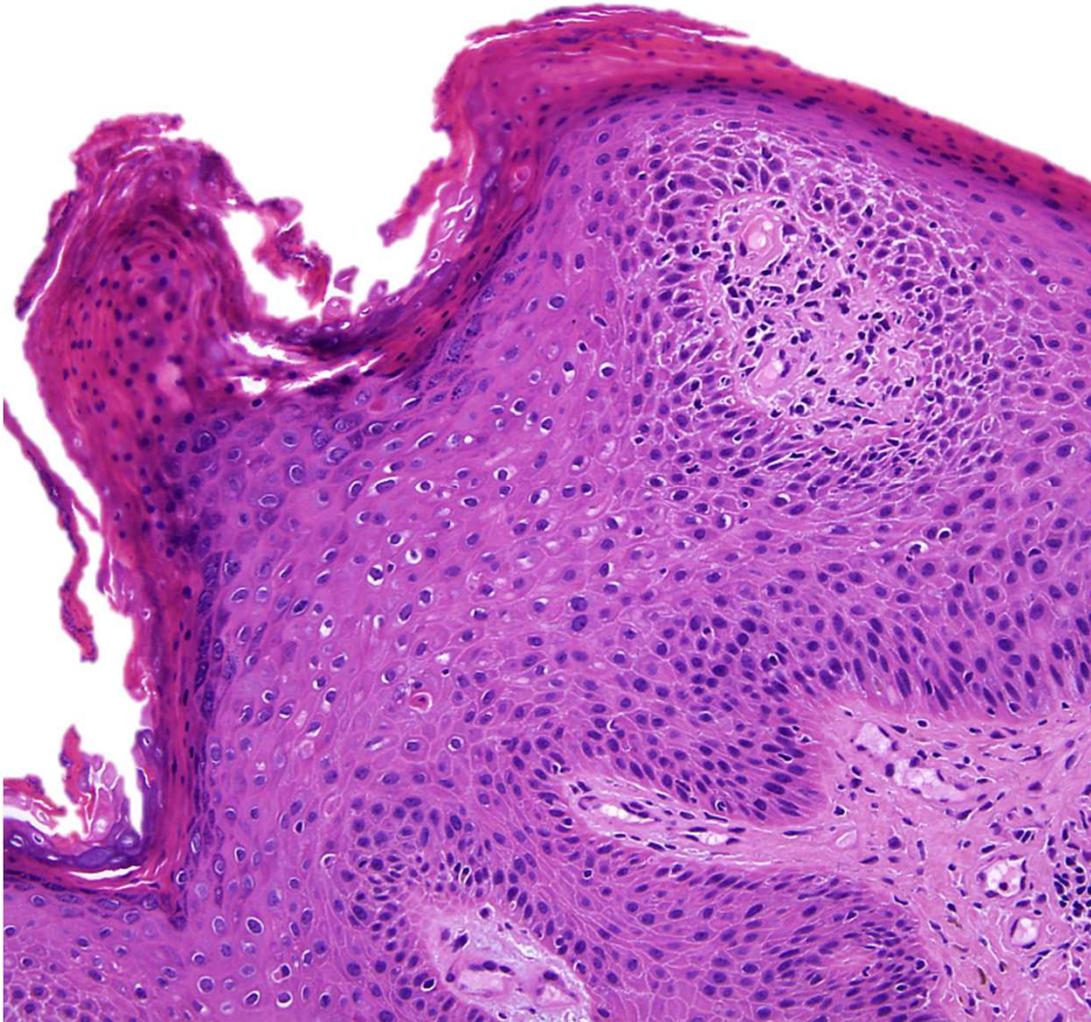

### **Condiloma acuminado**

Papilomatosis con superficie redondeada, leve desorden madurativo y discreta atipia. Coilocitosis y paraqueratosis



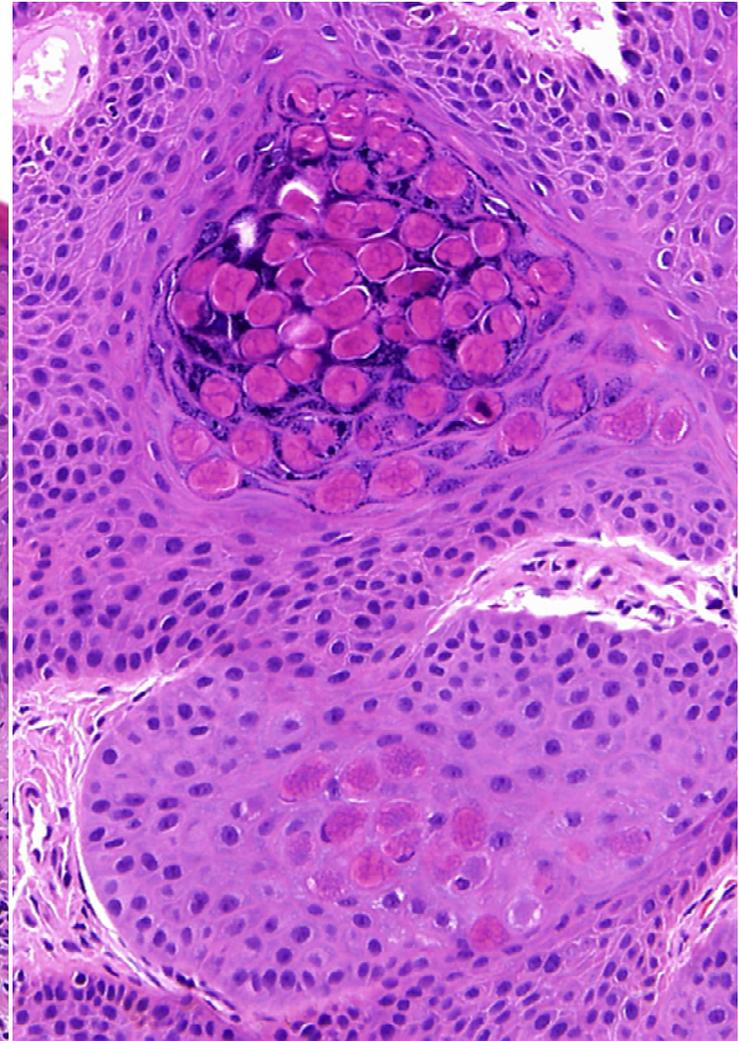

### **Moluscum contagiosum**

Cuerpos eosinófilos citoplasmáticos que se concentran en el centro de los lóbulos

## Diagnóstico:

Molluscum contagioso asociado a condiloma acuminado

## Comentario:

- Ambas son infecciones víricas y, especialmente en esta localización, enfermedades de transmisión sexual. No es por tanto sorprendente que algunos pacientes padezcan simultáneamente ambas patologías. Lo sorprendente es la coexistencia en una misma localización
- En un estudio de 578 casos de molluscum contagioso (*Am J Dermatopathol 2001; 23:99-103*), tan sólo un 3,8% de casos se asociaban a otras patologías. Las causas pueden ser asociación fortuita, transmisión por rascado de una lesión pre-existente pruriginosa o inmunosupresión local